



Pat. Mitte 40 stellte sich Anfang 2003 mit Beschwerden nach alio loco begonnener WK am 36 vor. Das Rö zeigte eine frakturierte Feile in einem der mesialen Kanäle.



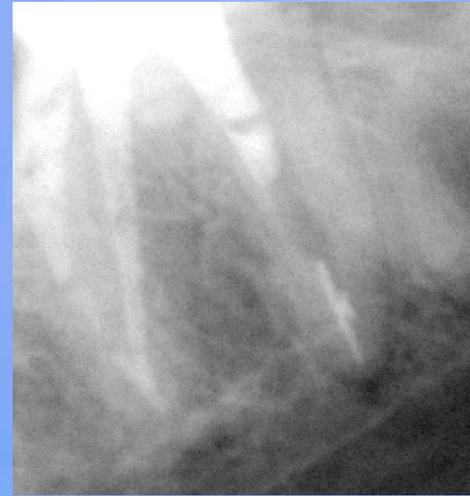

Schön und gut, die Feile war verhältnismäßig schnell mit Ultraschall draußen ... aber wenn man nicht dran denkt, die anderen Kanäle abzudecken, dann passiert das hier: die Feile landet im fertig aufbereiteten distalen Kanal ... grmmmlmmml sch... gut Calxyl rein und neuer Termin ...



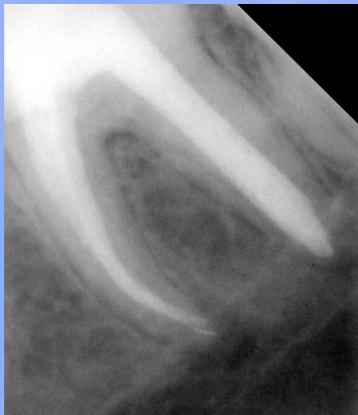

nach weiteren 1 1/2 Stunden war die Feile wieder heraus und ich konnte die Kanäle abfüllen ... hmm wie filigran ...

Das waren dann insg. ca. 3 1/2 Stunden auf meinem Behandlungsstuhl, das war dem Patienten erstmal genug ...



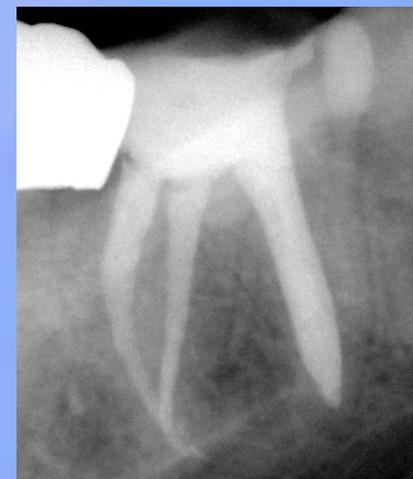

... deshalb erschien er auch erst im März 2005 wieder, der 36 immer noch provisorisch mit Photac verschlossen, aber - oh Glück - dicht und apikal klinisch und röntgenologisch unauffällig - puuh!